



Schweiz. Boxerclub / Boxer Club Suisse

KARDIOLOGISCHE UNTERSUCHUNG

Name des Hundes Magnus de la Pierre de Tude Rüde Hündin

SHSB-Nr. 741572 Tat-/Chip-Nr. 75609800000742 Wurftag: 05.03.2016

Besitzer (Name/Anschrift): Mrs. Cherie Sylvain

Bestätigung der Untersuchungstelle

- 1. Die Ahnentafel wurde vorgelegt und die Identität des Hundes geprüft
- 2. Die Chip-Nr. des Hundes am Tier wurde kontrolliert
- 3. Der untersuchte Hund wurde nicht sediert

Befund der Untersuchung

Herzgeräusch: nein / ja

Vmax Aorta 175 (< 2,2 m/s) Vmax Pulmonalis 166 (< 2,2 m/s)

kein Hinweis auf eine kongenitale Herzerkrankung

- | | |
|---|---|
| <input type="checkbox"/> Aortenstenose | <input type="checkbox"/> Pulmonalstenose |
| <input type="checkbox"/> Verdacht Aortenstenose | <input type="checkbox"/> Pulmonalstenose (Uebergangsbefunde) |
| <input type="checkbox"/> leichte Aortenstenose | <input type="checkbox"/> leichte Pulmonalstenose (< 50 mmHg) |
| <input type="checkbox"/> mgr. Aortenstenose | <input type="checkbox"/> mgr. Pulmonalstenose (=p > 50-80 mmHg) |
| <input type="checkbox"/> schwere Aortenstenose | <input type="checkbox"/> schwere Pulmonalstenose (=p > 80 mmHg) |

Sonstiges: _____

25.04.2011

Datum

[Signature]

Unterschrift Tierarzt

[Signature]
Cabinet vétérinaire, Sion

Stempel Tierarzt

Einsenden an: Ginette Hufschmid, Dittingerstrasse 17, 4053 Basel
Tel / Fax 086 061 361 56 60

e-mail: boxerhundclub@datanetworks.ch

Interprétation de radiographies de dysplasies articulaires héréditaires

Veuillez envoyer ce formulaire, l'original du pedigree (pas de copie !) et les radiographies à l'adresse suivante :

Dysplasie-Kommission Zürich
c/o Tierspital Zürich
Winterthurerstrasse 260
8057 Zürich

oder

Dysplasie-Kommission Bern
Dept. f. Klin. Veterinärmedizin
Länggassstr. 128, Postfach
3001 Bern

170533

ZHR

A Données de l'animal (à remplir à l'encre noire, au stylo feutre noir ou au stylo à bille noir)

Race Boxer allemand Sexe F Date de nais. 05.03.2016
 Nom selon pedigree Mogwai de la Pierre du Teide
 N° LOS 741572 autres / N° de chip 756098000000743
 Propriétaire Oberli Sylviane
 Adresse Impasse des Pâtuoirs 1, 1554 Sédeilles

Je confirme que les données ci-dessus sont correctes et qu'elles correspondent à l'animal présenté.
 Je prends connaissance du fait que les résultats de l'examen seront communiqués à la commission d'élevage responsable et que les images seront archivées pendant 10 ans par l'organe d'évaluation.

Lieu et date: Granges-Paccot, 25.04.2017 Signature du propriétaire/détenteur: 

B Attestation du vétérinaire ayant effectué les radiographies

Nom et adresse (sceau) :

Je confirme que :

- le numéro de chip de l'animal correspond à celui figurant sur le pedigree,
- l'animal mentionné plus haut correspond à l'animal présenté,
- lorsque les radiographies ont été prises, la musculature de l'animal était relâchée (animal sous sédation ou sous narcose),
- la position de la tête fémorale n'a pas été modifiée manuellement,
- ni les articulations, ni la symphyse pelvienne n'ont subi d'intervention chirurgicale.

Centre Vétérinaire Agy Sàrl
Dr. D. Gonin Jmaa et G. Mischo
1763 Granges-Paccot
Tél. 026 466 41 41

Lieu et date: Granges-Paccot, 25.04.2017 Signature: 

C Classification selon les directives de la FCI / IEWG : (le résultat étant marqué par une x)

Degré de dysplasie des hanches		Degré de dysplasie des coudes		OC épaule : Nécrose de la tête fémorale		Type de vertèbre de transition lombosacrée	Degré de spondylose	Commentaire
Droite	Gauche	Droite	Gauche	Droite	Gauche			
A	A	0	0	exempt	exempt	0	0	
B	B	1	1	atteint	atteint	1	1	
C	C	2	2			2	2	
D	D	3	3			3	3	
E	E	PAI / PCMF / OC				4	4	

DH = Dysplasie des hanches DC = Dysplasie des coudes OC = Ostéochondrose NTF = Nécrose de la tête
 Spond. = Spondylose PAI = Processus anconaeus isolé PCMF = Processus coronoideus medialis fragmenté VT-LS = Vertèbre de transition lombosacrée
 Vous trouverez les explications au sujet de la graduation et de la standardisation sur notre page internet.

Hanches et coudes : Diagnostic selon 2 radiographies par articulation.
 Le degré de dysplasie de l'animal correspond à celui de l'articulation la plus atteinte.

Résultat provisoire; contrôle subséquent recommandé dans _____ mois.

Zürich, Berne, 27. April 2017 Pour la commission de dysplasie: 

Prof. Dr. Mark Flückiger
Dipl. ECVDI

Rasse/Race **Boxer allemand**
 Name/Nom **Mogwai de la Pierre du Teide**
 Wurfdatum/Né(e) le **05.03.2016** Haarart/Poil **court**
 Geschlecht/Sexe **Femelle** Farbe/Couleur **bringé**
 Züchter/Éleveur **Oberli Sylviane, Imp. des Pâtuoirs 1, CH-1554 Sédeilles**
 Eigentümer/Propriétaire

Eltern/Parents	Grosseltern/Grands-parents	Urgrosseltern/Bisaïeuls
	<p>Good Morning di Casa Vernice LOI 06/110019 gestromt, HD A, Herz o.B., PL 0/0., Spondylose-Grad 0 (22.11.2010), SM-Champion, IT-Champion, IPO 1</p>	<p>Oliver Jones von Bispus LOP 317727</p>
		<p>Daniela d'Jandilla LOE 1155539</p>
Vater / Père		<p>Queros v. Poptime SHSB 620807 gelb, HD A, Herz o.B., Herz o.B., 2a, 2aM</p>
	<p>Barth de la Gueule d'Ange SHSB 707494 gelb, HD B, Herz o.B., 3a, 2aM</p>	
	<p>Avanne de la Gueule d'Ange SHSB 692287 gelb, HD C, Herz o.B., 2b, 2aM</p>	<p>Caya des Hauts de Soyons SHSB 672065 LOF BOX 131635 gelb, HD A, Herz o.B., 2a, 2aM</p>
	<p>Full Monthy du Val d'Europe LOF BOX 138336 rotgelb, HD A2, Sp-Befund 0, Herz o.B., VDH-Champion, LU-Champion, AD, IPO 1, 2a, 2aM</p>	<p>Elwood du Val d'Europe LOF BOX 134863/19950 goldgestromt, HD B</p>
Mutter / Mère		<p>Véga du Val d'Europe LOF 124705/21310 goldgelb, HD B AS-0, CH-Champion 27.03.2</p>
	<p>Ayana vom Monticulus SHSB 721915 gestromt, HD A, Herz o.B., CH-Jugend-Champion 20.04.2015, 1b, 2aM</p>	<p>Ravel du Val d'Europe SHSB 602359 LOF BOX 114528 rggstr, HD B2, Herz o.B., Sp-Befund 2, Int.-S Champion 27.11.2003, FR-Champion, 1b, 2a</p>
	<p>Djuny vom Wengital SHSB 692833 gestromt, HD A2, Herz o.B. 02.03.2012, CH-Jugend-Champion 08.08.2011, 1b, 2aM</p>	<p>Caresse Aldebaran Taurus SHSB 667911 CMKU BOX 11053/0 gestromt, HD A/A, Herz o.B., 2a, 2aM</p>

SHSB/LOS
741572

Tät./Tat./Chip Code



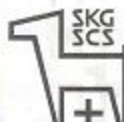

170533

ZH/R

	Urgrosseltern/Trisaïeuls
	Apolo Boxer del Euro LOP 317134
	D'Olxa Carolina LOP 317135
	Saverio di Soragna LOI 99/35233
	Medea de los Macizos LOE 0710618
	Roy du Val d'Europe LOF BOX 112852/17104
	Vittoria di Soragna SHSB 587201 LOI 99/143030
	Vir des Hauts du Bentairou LOF BOX 124533/18565
	Angoun des Hauts de Soyons LOF BOX 127834/21812
	Chopper des Gorges d'Héric LOF BOX 130790/19182
	Canabis du Val d'Europe LOF BOX 130753/22633
09, Int.-Schönheits-Champion	Artu della Cadormare LOI 98/143344
	Tess de Sullieu LOF BOX 117277
Schönheits-Champion 29.10.2003, CH- B	Périco du Val d'Europe LOF BOX 111898/16565
	Ocre de Sullieu LOF BOX 108386/18342
7	Chaplin z Dybohurky SHSB 593554 CMKU 7188/99
	Ibsy od Stríbrnáku CMKU BOX 9297/03/07

Eigentümerwechsel dürfen nur von der Stammbuchverwaltung eingetragen werden

Changement de propriétaire à faire inscrire uniquement par le secrétariat du Livre des Origines Suisse

am / le

am / à

am / le

am / à

am / le

am / à

Interprétation de radiographies de dysplasies articulaires héréditaires

Veuillez envoyer ce formulaire, l'original du pedigree (pas de copie !) et les radiographies à l'adresse suivante :

Dysplasie-Kommission Zürich
c/o Tierspital Zürich
Winterthurerstrasse 260
8057 Zürich

oder

Dysplasie-Kommission Bern
Dept. f. Klin. Veterinärmedizin
Länggassestr. 128, Postfach
3001 Bern

170533 ZH/R

A Données de l'animal (à remplir à l'encre noire, au stylo feutre noir ou au stylo à bille noir)

Race Boxer Sexe F Date de naiss. 05.03.2016
 Nom selon pedigree Mogwai de la Pierre du Teide
 N° LOS 741572 autres _____ N° de chip 756098000000743
 Propriétaire Oberli Sylviane
 Adresse Impasse des Pâturoirs 1, 1554 Sédeilles

Je confirme que les données ci-dessus sont correctes et qu'elles correspondent à l'animal présenté.
 Je prends connaissance du fait que les résultats de l'examen seront communiqués à la commission d'élevage responsable et que les images seront archivées pendant 10 ans par l'organe d'évaluation.

Lieu et date: Granges-Paccot, le 28.10.2017 Signature du propriétaire/détenteur: _____

B Attestation du vétérinaire ayant effectué les radiographies

Nom et adresse (sceau) :

Je confirme que :

- le numéro de chip de l'animal correspond à celui figurant sur le pedigree,
- l'animal mentionné plus haut correspond à l'animal présenté,
- lorsque les radiographies ont été prises, la musculature de l'animal était relâchée (animal sous sédation ou sous narcose),
- la position de la tête fémorale n'a pas été modifiée manuellement,
- ni les articulations, ni la symphyse pelvienne n'ont subi d'intervention chirurgicale.

Centre Vétérinaire Agy Sári
Dr. D. Gonin Jmas et G. Mischol
1763 Granges - Paccot
Tél. 026 466 41 41

Lieu et date: Granges-Paccot, le 28.10.2017 Signature: _____

C Classification selon les directives de la FCI / IEWG : (le résultat étant marqué par une x)

Degré de dysplasie des hanches		Degré de dysplasie des coudes		OC épaule : Nécrose de la tête fémorale		Type du vertèbre de transition lombosacrée	Degré de spondylose	Commentaire
Droite	Gauche	Droite	Gauche	Droite	Gauche	0	0	180
A	A	0	0	exempt	exempt	1	1	
B	B	1	1	atteint	atteint	2	2	
C	C	2	2			3	3	
D	D	3	3			4	4	
E	E	PAI/PCMF	OC			Pas		

DH = Dysplasie des hanches DC = Dysplasie des coudes OC = Ostéochondrose NTF = Nécrose de la tête
 Spond. = Spondylose PAI = Processus anconaeus isolé PCMF = Processus coracoideus medialis fragmenté
 VT-LS = Vertèbre de transition lombosacrée
 Vous trouverez les explications au sujet de la graduation et de la standardisation sur notre page internet.

Hanches et coudes : Diagnostic selon 2 radiographies par articulation.
 Le degré de dysplasie de l'animal correspond à celui de l'articulation la plus atteinte.

Résultat provisoire; contrôle subséquent recommandé dans _____ mois.

Zürich, Berne, 14. Nov. 2017 Pour la commission de dysplasie: _____

Prof. Dr. Mark Flückiger
Dipl. ECVDI

Erstgutachten

170533 ZH/R

Angaben zum Tier

Rasse: Boxer

Geburtsdatum: 05.03.2016

Geschlecht: weiblich

Name gemäss Abstammungsurkunde:

Name gemäss Amicus:

Mogwai de la Pierre du Teide

Mogwai de la Pierre du Teide

SHSB oder
ausländische Nr: 741572

Chip-Nr.: 756098000000743

Gebrauchszweck: Familienhund

Kastriert: nein

Angaben zum Halter

Name: Fournier

Vorname: Fabrice

Adresse: Route du Bleusy 103

PLZ/Ort: 1997 Haute-Nendaz

E-Mail: fabrice.fournier71@gmail.com

Tel. Nr.: 079 239 67 57

Angaben zum Röntgentierarzt

Tierarzt: Gaudenz Mischol

Praxis/Klinik: Centre Vétérinaire Agy Fribourg

Adresse: Rte des Grives 8

PLZ/Ort: 1763 Granges-Paccot

Tel.Nr.: 026 466 41 41

Fax.Nr.:

E-Mail: info@centreveterinaire.ch

Befunde der Dysplasie-Kommission Zürich gemäss FCI / IEWG-Richtlinien

Hüftgelenk
HD-Grad

Ellbogen
ED-Grad

Schulter
Osteochondrose

lumbosakraler
Übergang

Wirbelsäule
Spondylose

andere:

Re	Li
A	A
B	B
C	C
D	D
E	E

Re	Li
0	0
1	1
2	2
3	3
IPA	PCM OC

Re	Li
frei	frei
befallen	befallen

0, normal
1
2
3
unbestimmbar

0
1
2
3
4

Kommentar:

HD = Hüftgelenkdysplasie; ED = Ellbogengelenkdysplasie; LSÜGW = Lumbosakraler Übergangswirbel
Bei ED-Grad: LPA = Isolierter Processus anconaeus; FPCM = Fragmentierter Processus coronoideus medialis; OC = Osteochondrose
Literatur zu den einzelnen Erkrankungen finden Sie auf www.dysplasie-schweiz.ch

HD/ED: Die Beurteilung erfolgte anhand von 2 Aufnahmen pro Gelenk.

Der HD- bzw. ED-Grad des Tieres entspricht dem Befund für das schlechtere Gelenk.

Zürich, Datum: 26. Juni 2019 Gutachterin: 

Das unterschriebene Original wird dem Halter zugestellt.

Prof. Dr. Mark Flückiger
Dipl. ECVDI