



Schweiz. Boxerclub / Boxer Club Suisse

KARDIOLOGISCHE UNTERSUCHUNG

Name des Hundes Mahiki de la Pierre de Teide Rüde Hündin

SHSB-Nr. 741570 Tat.-/Chip-Nr. 756052000000143 Wurftag: 05.03.2016

Besitzer (Name/Anschrift): Mme Oberle Sylviane

Bestätigung der Untersuchungstelle

- 1. Die Ahnentafel wurde vorgelegt und die Identität des Hundes geprüft
- 2. Die Chip-Nr. des Hundes am Tier wurde kontrolliert
- 3. Der untersuchte Hund wurde nicht sediert

Befund der Untersuchung

Herzgeräusch: nein / ja *NB: auskultation difficile von heute. Pas de souffle entendus lors de nos*

Vmax Aorta 1.7 (< 2,2 m/s) Vmax Pulmonalis 1.52 (< 2,2 m/s)

kein Hinweis auf eine kongenitale Herzerkrankung

- | | |
|-------------------------------------------------|---------------------------------------------------------------------------|
| <input type="checkbox"/> Aortenstenose | <input type="checkbox"/> Pulmonalstenose |
| <input type="checkbox"/> Verdacht Aortenstenose | <input type="checkbox"/> Pulmonalstenose (Uebergangsbefunde) |
| <input type="checkbox"/> leichte Aortenstenose | <input type="checkbox"/> leichte Pulmonalstenose (< 50 mmHg) |
| <input type="checkbox"/> mgr. Aortenstenose | <input type="checkbox"/> mgr. Pulmonalstenose ($\approx p > 50-80$ mmHg) |
| <input type="checkbox"/> schwere Aortenstenose | <input type="checkbox"/> schwere Pulmonalstenose ($\approx p > 80$ mmHg) |

Sonstiges: _____

Datum 25.04.2017

Unterschrift Tierarzt [Signature]

Stempel Tierarzt Imprudence Devineau
Cabinet vétérinaire Nij

Einsenden an: Ginette Hufschmid, Dittlingerstrasse 17, 4053 Basel
Tel / Fax 086 061 361 56 60

e-mail: boxerhundclub@datanetworks.ch

Interprétation de radiographies de dysplasies articulaires héréditaires

Veuillez envoyer ce formulaire, l'original du pedigree (pas de copie !) et les radiographies à l'adresse suivante :

Dysplasie-Kommission Zürich
c/o Tierspital Zürich
Winterthurerstrasse 260
8057 Zürich

oder

170532 ZH/R

Dysplasie-Kommission Bern
Dept. f. Klin. Veterinärmedizin
Länggassstr. 128, Postfach
3004 Bern

A Données de l'animal (à remplir à l'encre noire, au stylo feutre noir ou au stylo à bille noir)

Race Boxer Sexe F Date de nais. 5.03.2016
Nom selon pedigree Makita de la Pierre du Teide
N° LOS 741570 autres _____ N° de chip 75609800000143
Propriétaire Oberli Sylviane
Adresse Impasse des Pâtuoirs 1, 1554 Sédeilles

Je confirme que les données ci-dessus sont correctes et qu'elles correspondent à l'animal présenté.

Je prends connaissance du fait que les résultats de l'examen seront communiqués à la commission d'élevage responsable et que les images seront archivées pendant 10 ans par l'organe d'évaluation.

Lieu et date: Granges-Paccot, le 28.10.2017 Signature du propriétaire/détenteur: _____

B Attestation du vétérinaire ayant effectué les radiographies

Nom et adresse (sceau) :

Je confirme que :

- le numéro de chip de l'animal correspond à celui figurant sur le pedigree,
- l'animal mentionné plus haut correspond à l'animal présenté,
- lorsque les radiographies ont été prises, la musculature de l'animal était relâchée (animal sous sédation ou sous narcose),
- la position de la tête fémorale n'a pas été modifiée manuellement,
- ni les articulations, ni la symphyse pelvienne n'ont subi d'intervention chirurgicale.

Centre Vétérinaire Agy Sàrl
Dr. D. Gonin Jmaa et G. Mischol
1763 Granges - Paccot
Tél. 026 466 41 41

Lieu et date: Granges-Paccot, le 28.10.2017 Signature: _____

C Classification selon les directives de la FCI / IEWG : (le résultat étant marqué par une x)

Degré de dysplasie des hanches		Degré de dysplasie des coudes		OC épaule : Nécrose de la tête fémorale		Type du vertèbre de transition lombosacrée	Degré de spondylose	Commentaire
Droite	Gauche	Droite	Gauche	Droite	Gauche			
A	A	0	0	exempt	exempt	0	0	187
B	B	1	1	atteint	atteint	1	1	
C	C	2	2			2	2	
D	D	3	3			3	3	
E	E	PAI	PCMF	OC		4	4	

DH = Dysplasie des hanches DC = Dysplasie des coudes OC = Ostéochondrose NTF = Nécrose de la tête
Spond. = Spondylose PAI = Processus anconaeus isolé PCMF = Processus coracoclaviculaire médialis fragmenté VT-LS = Vertèbre de transition lombosacrée
Vous trouverez les explications au sujet de la graduation et de la standardisation sur notre page internet.

Hanches et coudes : Diagnostic selon 2 radiographies par articulation.
Le degré de dysplasie de l'animal correspond à celui de l'articulation la plus atteinte.

Résultat provisoire; contrôle subséquent recommandé dans _____ mois.

Zürich, Bern, 14. Nov. 2017 Pour la commission de dysplasie: _____

Prof. Dr. Mark Flückiger
Dipl. ECVD

Rasse/Race **Boxer allemand**
 Name/Nom **Makita de la Pierre du Teide**
 Wurfdatum/Né(e) le **05.03.2016** Haarart/Poil **court**
 Geschlecht/Sexe **Femelle** Farbe/Couleur **fauve, masque noir**
 Züchter/Éleveur **Oberli Sylviane, Imp. des Pâtureurs 1, CH-1554 Sédeilles**
 Eigentümer/Propriétaire

Eltern/Parents	Grosseltern/Grands-parents	Urgrosseltern/Bisaïeux
Vater / Père Barth de la Gueule d'Ange SHSB 707494 gelb, HD B, Herz o.B., 3a, 2aM	Good Morning di Casa Vernice LOI 06/110019 gestromt, HD A, Herz o.B., PL 0/0., Spondylose-Grad 0 (22.11.2010), SM-Champion, IT-Champion, IPO 1	Oliver Jones von Bispus LOP 317727
		Daniela d'Jandilla LOE 1155539
		Queros v. Poptime SHSB 620807 gelb, HD A, Herz o.B., Herz o.B., 2a, 2aM
		Caya des Hauts de Soyons SHSB 672065 LOF BOX 131635 gelb, HD A, Herz o.B., 2a, 2aM
Mutter / Mère Ayana vom Monticulus SHSB 721915 gestromt, HD A, Herz o.B., CH-Jugend-Champion 20.04.2015, 1b, 2aM	Full Monthy du Val d'Europe LOF BOX 138336 rotgelb, HD A2, Sp-Befund 0, Herz o.B., VDH-Champion, LU-Champion, AD, IPO 1, 2a, 2aM	Elwood du Val d'Europe LOF BOX 134863/19950 goldgestromt, HD B
		Véga du Val d'Europe LOF 124705/21310 goldgelb, HD B AS-0, CH-Champion 27.03.2011
		Ravel du Val d'Europe SHSB 602359 LOF BOX 114528 rggstr, HD B2, Herz o.B., Sp-Befund 2, Int.-S Champion 27.11.2003, FR-Champion, 1b, 2a
		Caresse Aldebaran Taurus SHSB 667911 CMKU BOX 11053/07 gestromt, HD A/A, Herz o.B., 2a, 2aM
	Djuny vom Wengital SHSB 692833 gestromt, HD A2, Herz o.B. 02.03.2012, CH-Jugend-Champion 08.08.2011, 1b, 2aB	

SHSB/LOS
741570

Tät./Tat./Chip Code



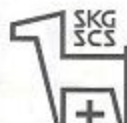

170532

ZH/R

	Urgrosseltern/Trisaiséuls
	Apolo Boxer del Euro LOP 317134
	D'Olxa Carolina LOP 317135
	Saverio di Soragna LOI 99/35233
	Medea de los Macizos LOE 0710618
	Roy du Val d'Europe LOF BOX 112852/17104
	Vittoria di Soragna SHSB 587201 LOI 99/143030
	Vir des Hauts du Bentairou LOF BOX 124533/18565
	Angoun des Hauts de Soyons LOF BOX 127834/21812
	Chopper des Gorges d'Héric LOF BOX 130790/19182
	Canabis du Val d'Europe LOF BOX 130753/22633
09, Int.-Schönheits-Champion	Artu della Cadormare LOI 98/143344
	Tess de Sullieu LOF BOX 117277
Schönheits-Champion 29.10.2003, CH-B	Périco du Val d'Europe LOF BOX 111898/16565
	Ocre de Sullieu LOF BOX 108386/18342
	Chaplin z Dybohurky SHSB 593554 CMKU 7188/99
	Ibsy od Stribrnáku CMKU BOX 9297/03/07

Eigentümerwechsel dürfen nur von der Stammbuchverwaltung eingetragen werden
Changement de propriétaire à faire inscrire uniquement par le secrétariat du Livre des Origines Suisse

Übergegangen / Cédé an / à _____ am / le _____
an / à _____ am / le _____
an / à _____ am / le _____

Beurteilung von Röntgenbildern auf erbliche Skeletterkrankungen

Zweitgutachten

170532 ZH/R

Angaben zum Tier

Rasse: Boxer

Geburtsdatum: 05.03.2016

Geschlecht: weiblich

Name gemäss Abstammungsurkunde:

Name gemäss Amicus:

Makita de la Pierre du Teide

Makita de la Pierre du Teide

SHSB oder
ausländische Nr.: 741570

Chip-Nr.: 756098000000143

Gebrauchszweck: Familienhund

Kastriert: nein

Angaben zum Halter

Name: Oberli

Vorname: Sylviane

Adresse: Imp. des Pâtuoirs 1

PLZ/Ort: 1554 Sédeilles

E-Mail: sylviane.oberli@bluewin.ch

Tel. Nr.: 079 661 32 82

Angaben zum Röntgentierarzt

Tierarzt: Gaudenz Mischol

Praxis/Klinik: Centre Vétérinaire Agy Fribourg

Adresse: Rte des Grèves 8

PLZ/Ort: 1763 Granges-Paccot

Tel.Nr.: 026 466 41 41

Fax.Nr.:

E-Mail: info@centreveterinaire.ch

Befunde der Dysplasie-Kommission Zürich gemäss FCI / IEWG-Richtlinien

Hüftgelenk
HD-Grad

Ellbogen
ED-Grad

Shoulder
Osteochondrose

lumbosakraler
Übergang

Wirbelsäule
Spondylose

andere:

Re	Li
A	A
B	B
C	C
D	D
E	E

Re	Li
0	0
1	1
2	2
3	3
IPA	PCM
	OC

Re	Li
frei	frei
befallen	befallen

0, normal
1
2
3
unbestimmbar

0
1
2
3
4

Kommentar:

originalc Zeichen an 2 Stellen -> 0

HD = Hüftgelenkdysplasie; ED = Ellbogengelenkdysplasie; LSÜGW = Lumbosakraler Übergangswirbel
Bei ED-Grad: LPA = Isolierter Processus anconaeus, FPCM = Fragmentierter Processus coronoideus medialis; OC = Osteochondrose
Literatur zu den einzelnen Erkrankungen finden Sie auf www.dysplasie-schweiz.ch

HD/ED: Die Beurteilung erfolgte anhand von 2 Aufnahmen pro Gelenk.

Der HD- bzw. ED-Grad des Tieres entspricht dem Befund für das schlechtere Gelenk.

Zürich, Datum: 24. Okt. 2019

Gutachterin:

Das unterschriebene Original wird dem Halter zugestellt.

Prof. Dr. Mark Flückiger
Dipl. ECVDI