

BOXER-KLUB E.V. SITZ MÜNCHEN GEGR. 1895



Angeschlossen dem
Verband für das Deutsche Hundewesen E.V.
Sitz Dortmund
in der Fédération Cynologique Internationale



Geschäfts- und Zuchtbuchstelle:

VELDENER STR. 64 + 66 · 81241 MÜNCHEN · TEL. 089-546708-0 · FAX 089-546708-20

AHNENTAFEL für den Deutschen Boxer

Name des Hundes **Westernhagen von Jahwe**

Geschlecht **Rüde** Farbe **dggstr**

Abzeichen und besondere Kennzeichen
weiße Blesse.

Chip-Nr **276098007267443**

AD am:

16.08.20

Unterschrift:

AI

HD-Befund:

2a

Augen:

2cH

Gebiß:

Datum:

15.08.2020

Unterschrift:

des Körmeisters

Die Ahnentafel hat nur Gültigkeit, wenn sie von der Zuchtbuchstelle beglaubigt und vom Züchter eigenhändig unterschrieben ist; sie gilt als Urkunde im juristischen Sinne. Wer Ahnentafeln fälscht, oder mit solchen Missbrauch treibt, wird strafrechtlich verfolgt. Beim Verkauf des Hundes ist die Ahnentafel dem neuen Besitzer kostenlos auszuhändigen.

Die Ahnentafel verbleibt Eigentum des Boxer-Klub E.V., Sitz München und kann jederzeit eingefordert werden.

Hier Etikett mit Chip-Nr einkleben

Eintragungs- und Prüfungsbestätigung

Der oben bezeichnete Deutsche Boxer
ist am **17.12.2018**

in das Zuchtbuch für Deutsche Boxer

VDH/DBZB-Nr. **247401**
eingetragen worden.

Die Abstammungsangaben sind nach-
geprüft und ihre Richtigkeit wird hiermit
bestätigt.

Wurfstag **24.08.2018**

Wurfjahr in Buchstaben **zweitausendachtzehn**

Züchter
des
Hundes

Name **Dagmar Pflüger**

Mg-Nr **80387**

Straße **Kaltenbach 30**

Wohnort **79429 Malsburg-Marzell**

	Welpen insgesamt		davon mit Anomalien u. Fehlfarb.		Fehlfarben und Anomalien			
	R	H	R	H	Fehl- Farben	Hasensch. und Spalt- rachen	Ruten- defor- mationen	
Wurfstärke bei Geburt	5	4	1	1	1	1	-	-
Totgeboren	-	-	-	-	-	-	-	-
Verendet bis zum 7. Tag	1	1	1	1	1	1	-	-
Sonstige	-	-	-	-	-	-	-	-
Im Wurf belassen	4	3	-	-	-	-	-	-
Verendet b.z. Wurfabnahme	-	-	-	-	-	-	-	-
Zum Zuchtbuch gemeldet	4	3	-	-	-	-	-	-

Einöder - Hodenlose - verzög. Hodenabstieg -

Kaiserschnitt ja

Angaben über die Wurfgeschwister

Wallhall ggstr, Webster gg, Williams-Robin ggstr, Weinhaus-Amy dgstr,
Wilma dgstr, Whoopi dgstr.

Alle Rechte vorbehalten!

Eintragung in das Zuchtbuch ist nur möglich, wenn der Hund in der Bundesrepublik



Unterschrift

Boxer-Klub E.V.
Sitz München - Zuchtbuchstelle

I. Eltern				II. Groß-Eltern			
Vater Bono Indigo Optima grata VDH/DBZB-Nr. CZ-15103 AK IPO 1 Wurfstag 15.03.2015 Hodenabstieg normal Farbe ggstr Augen 1b Gebiss 2aB HD-Befund B2 Sp-Befund 0 Herz-Befund 0 Körstatus ohne Siebertitel Mängel im Wurf nicht bekannt				3 Großvater Hannibal Optima grata VDH/DBZB-Nr. CZ-10644 AK VPG 1 Farbe gg Augen Gebiss HD-Befund A Sp-Befund 2 Herz-Befund 0 Körstatus ohne Siebertitel VDH-Bds-Sg 10, VDH-Champ 12, Jhrsg-CH 08 Mängel im Wurf nicht bekannt			
				4 Großmutter Rwbla dels Segadors VDH/DBZB-Nr. E-2025551 AK ohne Farbe Augen Gebiss HD-Befund Sp-Befund 1 Herz-Befund Körstatus ohne Siebertitel Mängel im Wurf nicht bekannt			
				5 Großvater Ferrari vom German Dream VDH/DBZB-Nr. 233788 AK IPO 1 Farbe rge Augen 2b Gebiss 2aM HD-Befund A2 Sp-Befund 0 Herz-Befund 0 Körstatus ohne Siebertitel BK-Jgd-Champ 11, VDH-Jgd-Champ 11, VDH-Bds-Jgd-Sg 11, VDH-Eu-Jgd-Sg 11, FCI-Jh-Jgd- Wurfstärke 2,2 Kaiserschnitt nein Weisse nein HS nein Hodenf. nein			
				6 Großmutter Ja-Motzi von Jahwe VDH/DBZB-Nr. 236773 AK IPO 3 Farbe dggstr Augen 1a Gebiss 2aB HD-Befund B2 Sp-Befund 1 Herz-Befund 1 Körstatus ohne Siebertitel Wurfstärke 2,4 Kaiserschnitt nein Weisse 0,2 HS nein Hodenf. nein			
Mutter Mercedes von Jahwe VDH/DBZB-Nr. 240307 AK IPO 3 Wurfstag 02.05.2014 Farbe gg Augen 1b Gebiss 2aM HD-Befund A2 Sp-Befund 1 Herz-Befund 0 Körstatus Kör.B 4.17 Siebertitel VDH-Champ 18 Wurfstärke 2,4 Kaiserschnitt ja Weisse 1,2 Hasenscharten nein Hodenfehl. nein							

ZB-Eintrag 247399 - 247405

Kaltenbach den 15.09.18

BOXER VON JAHWE

Dagmar Prüfer

Für die Richtigkeit:

(Eigenhändige Unterschrift des Züchters)

79429 Malsburg-Marzell

Gebiß:

E = eng

M = mittel

III. Urgroß-Eltern	IV. Ururgroß-Eltern
Joanxichcan DBZB-Nr. E-1456982 Jgd-Sg 05, Jhrsg-FR 06 A Augen Gebiss	15 Ago del Colle dell'Infinito VPG 1 VDH/DBZB-Nr. I-97422 HD A
Optima grata DBZB-Nr. CZ-9416 B Augen Gebiss	16 Ankara de Joanxichcan IPO 1 VDH/DBZB-Nr. E-1195610 HD B
dels Segadors DBZB-Nr. E-1807645 C1 Augen 1b Gebiss 2aM	17 Ravel du Val d'Europe IPO 1 VDH/DBZB-Nr. F-114528 HD B2
de la Terreta DBZB-Nr. E-1364836 Augen Gebiss	18 Constans Optima grata VPG 1 VDH/DBZB-Nr. CZ-7022 HD B
ary de las Arillas DBZB-Nr. E-1332536 A Augen Gebiss	19 Jucar del Cabezo de la Jara VPG 1 VDH/DBZB-Nr. E-1562688 HD A1
arella della Cadormare DBZB-Nr. 227540 B2 Augen 1b Gebiss 2aM	20 Yuhe dels Segadors IPO 1 VDH/DBZB-Nr. E-1315247 HD B2
ue-SantaCruz vom German Dream DBZB-Nr. 225444 H-Bds-Sg 08, Atibox-Sg 09 B2 Augen 1a Gebiss 2cM	21 Thuran dels Segadors VDH/DBZB-Nr. E-1239390 HD A1
buca Glogosia DBZB-Nr. 234341 H-Champ 14 A1 Augen 1a Gebiss 2aM	22 Boira de la Terreta VDH/DBZB-Nr. E-1173115 HD
	23 Saverio di Soragna VDH/DBZB-Nr. E-1151442 HD A
	24 Gitana de las Arillas VDH/DBZB-Nr. E-1182389 HD
	25 Future vom German Dream VPG 1 VDH/DBZB-Nr. 216453 HD A1
	26 Ginger-Ale della Cadormare VDH/DBZB-Nr. 224944 HD
	27 Poseidon di Noi Vincere IPO 2 VDH/DBZB-Nr. NL-2428979 HD A
	28 Irish-Coffee von Fausto VPG 1 VDH/DBZB-Nr. 219877 HD B1
	29 Bo-Rudy von Jahwe VPG 3 IPO 3 VDH/DBZB-Nr. 227693 HD A2
	30 Tortilla-Sweet Glogosia IPO 1 VDH/DBZB-Nr. PL-85918 HD A

Erläuterungen zu den Abkürzungen und Zeichen

Farben

dgstr	= dunkelgoldgestromt
dgst	= dunkelgestromt
gg	= goldgelb
ggstr	= goldgestromt
hg	= hellgelb
hgstr	= hellgelbgestromt
hggstr	= hellgoldgestromt
hr	= Hirschrot
rbr	= rotbraun
rge	= rotgelb
rggstr	= rotgoldgestromt
scheck	= Schecke
weiß	= weiß

Befunde

*	= verzögerter Hodenabstieg
**	= verspäteter Hodenabstieg
EH	= Einhoder
HL	= Hodenläsion
SH	= sonstige Hodenanomalie
HS	= Hasenscharte
Sp	= Spondyllose
HD	= Hüftgelenkdysplasie

Ausbildungskennzeichen

AD	= Ausdauerprüfung
FH	= Fährtenhundprüfung
VPG	= Vielseitigkeitsprüfung für Gebrauchshunde
IPO	= Internationale Gebrauchshundprüfung
IFH	= Internationale Fährtenhundprüfung

Körung

Körung B	= Körungsprüfung bestanden
Körung A	= nach erfolg. Nachzucht verliehen

Stempel des Tierarztes für HD-Untersuchung

Dr. med. vet. Susanne Schlieter

Schlieter & Co. GbR
Tel. 0175 - 52 886 98

02.08.18 Dr. Schlieter

Stempel des Tierarztes für Sp-Untersuchung

Kleintierpraxis am Park

Dr. med. vet. De Nicola

79108 Freiburg

07623-1270

Stempel des Tierarztes für Herz-Untersuchung

Herz-Klinik Dr. Frank

Mooswaldallee 101

79108 Freiburg

Tel: 0761-3036660

Fax: 0761-3036677

Vermerke der Zuchtbuchstelle





BEFUNDBOGEN DER HERZUNTERSUCHUNG Certificate of cardiovascular examination Collegium Cardiologicum e.V.

Teilnehmer-Card
Teilnehmer-Card
Teilnehmer-Card

CC Reg. Nr. Untersuchung / reg. no. examination
CC-22 (Dr. Susanne Schlieter)
CC Reg. Nr. Untersuchung / reg. no. examination
17262

Name Name	Westernhagen von Jahwe	Kontrolle der Identität check of animal identity	☒ Ja ☐ Nein	☐ Urin urine	☐ Chip nicht lesbar chip unreadable
Rasse breed	Deutscher Boxer (gestromt)	Wurfdatum date of birth	24 - 08 - 2018	Body condition score	
Zuchtverband breeding club	Boxer-Klub e.V.	Gewicht in kg weight kg	27,200	☒ Männlich male	☐ Weiblich female
Zuchtbuch Nr. breeding book no.	VDH/DZB 247401	Geschlecht sex		Zuchtuntersuchung breeding examination	☒ Ja ☐ Nein
Faltowier Nr. foldover no.		Klinische Symptome clinical symptoms	☐ Ja ☒ Nein	Erstuntersuchung first examination	☒ Ja ☐ Nein
Mikrochip Nr. microchip no.	276098007267443				

Eigentümer/Besitzer (owner/guardian)	
Name name	Dagmar Pflüger
Adresse address	Kaltenbach 30
Land, PLZ country ZIP	DE 79429
Wohnort city	Malsburg-Marzell

Der Unterschriftende bestätigt die Identität des vorgestellten Patienten und versichert, dass diesem keine Medikamente verabreicht wurden, die das Ergebnis einer Herzuntersuchung beeinflussen könnten. Er kennt die Bestimmungen des nationalen kardiologischen Untersuchungsprogramms seines Zuchtverbands und akzeptiert den Untersuchungsgang des Collegium Cardiologicum e.V. und ist mit der Veröffentlichung der Ergebnisse an beide Stellen und der Publikation einverstanden.
The undersigned confirms the identity of the presented patient and certifies that no medication was administered which could influence the examination results. I am aware that the results will be released for records and I authorize CC e.V. and my breeding club to publish the results.

02.09.2019
Datum, Unterschrift Eigentümer/Besitzer
Date, signature owner/guardian

1. Auskultation auscultation	Hängertusche heart murmur	☐ Ja ☒ Nein	Systolisch systolic	/5	Diastolisch diastolic	/5	Kontinuerlich continuous	/5	Puls pulse	100/min	
2. EKG ECG	Sono-EKG phonocardiogram	HF HR	90/min	Sinusmyxus sinus rhythm	☒ Sinusmyxus ☐ Sinusarrhythmia	☒ Normal ☐ Auffällige Arrhythmie conspicuous arrhythmia					
	Konventionelles EKG conventional ECG	AV-Block Grad AV block grade	1° ☐ 2° ☐ 3° ☐	VES QRS	/3 min	SVES ST	/3 min	BBB BBB	BBB	BBB	
		Couplet Couplet	☐ Triplet Triplet	Run Run	☐ VT VT	☐ yHF yHF	☐ LBBB LBBB	☐ RBBB RBBB			
3. 24h EKG 24h ECG	Gekämte Schläge beats	/24 h	VES QRS	/24 h	SVES ST	/24 h	Couplet Couplet	Triplet Triplet	Run Run	VT VT	
4. Echokardiologie echocardiography	M-Mode	Links Atrium/Aorta left atrium/aorta	LAa LA	26,3 mm	AoD Ao	25,7 mm	LA/AoD LA/Ao	1,02	EPSS EPSS	4,6 mm	
		Systolische Zeitintervalle systolic time intervals	PEP PEP	56 msec	LVEF LVEF	172 msec	PEP/LVEF PEP/LVEF	0,33	LVEDD LVEDD	1,55	
		Links Ventrikel/Tachikardie left ventricle/tachycardia	☒ Längsachse longitudinal	☐ Querschnitt cross-section							
		IVSd IVSd	11,0 mm	LVd LVd	41,0 mm	LWd LWd	7,7 mm	EDVI EDVI	82,1 ml/m ²	EF EF	51,7 %
		IVSs IVSs	13,5 mm	LVd LVd	30,3 mm	LWd LWd	9,8 mm	ESVI ESVI	39,7 ml/m ²	FS FS	26,1 %
	2D (B-Mode)	Längsachse longitudinal	LAa LA	32,9 mm	RAa RA	30,1 mm	RVd RVd	21,1 mm			
		Kurzachse cross-section	LA LA	28,9 mm	Ao Ao	23,8 mm	LA/Ao LA/Ao	1,22			
		Links Ventrikel/Sinuspatrium left ventricle/sinuspatrium	☐ Links left	☒ Rechts right							
		LWd LWd	66,10 ml	LWd LWd	25,20 ml	EDVI EDVI	73,1 ml/m ²	ESVI ESVI	27,9 ml/m ²	EF EF	61,9 %
	Doppler	Aorta aorta	Subcostal subcostal	1,70 m/sec	Parasternal parasternal	1,43 m/sec					
		Insuffizienz insufficiency	Geringgradig mild	☐ Mittelgradig moderate	☐ Hochgradig severe						
		Arteria pulmonalis pulmonary artery	Links left	0,88 m/sec	Rechts right	1,09 m/sec					
		Insuffizienz insufficiency	☐ Mittelgradig moderate	☐ Hochgradig severe							
		Mitrals mitral	☐ SAM SAM	☐ Protrude protrude							
		Insuffizienz insufficiency	Geringgradig mild	☐ Mittelgradig moderate	☐ Hochgradig severe						
		Trikuspidalis tricuspid	TR TR	m/sec							
		Insuffizienz insufficiency	Geringgradig mild	☐ Mittelgradig moderate	☐ Hochgradig severe						

Ergebnisse 1-4 / results of cardiovascular examination 1-4						
Kongenitale Herzkrankungen congenital heart diseases	Aortenstenose AS aortic stenosis	☒ 0 frei ☐ 1 Übergang ☐ 2 geringgradig ☐ 3 mittelgradig ☐ 4 hochgradig	Subvalvulär subvalvular	Valvulär valvular	Supravalvulär supravalvular	Hypoplastisch hypoplastic
	Pulmonalstenose PS pulmonary stenosis	☒ 0 frei ☐ 1 Übergang ☐ 2 geringgradig ☐ 3 mittelgradig ☐ 4 hochgradig	Subvalvulär subvalvular	Valvulär valvular	Supravalvulär supravalvular	Hypoplastisch hypoplastic
	Sonstige other	☐ VSD ☐ ASD ☐ MD ☐ TD ☐ PDA ☐ PT ☐ DCRV				
Erworbene Herzkrankungen acquired heart diseases	Kardiomyopathien cardiomyopathies	Dilatative Kardiomyopathie DCM dilated cardiomyopathy	☒ 0 kein Hinweis ☐ 1 vorläufige ☐ 2 okkult, verborgen ☐ 3 manifest, klinisch			
	Sonstige other	ARVC ARVC	HKM HKM			
	Klappenkrankungen valvular diseases	Mitrals mitral	☒ 0 keine ☐ 1 geringgradig ☐ 2 mittelgradig ☐ 3 hochgradig			
		Trikuspidalis tricuspid	☒ 0 keine ☐ 1 geringgradig ☐ 2 mittelgradig ☐ 3 hochgradig			
	Sonstige other	CMVD CMVD	AI AI	PI PI	PHT PHT	

Beurteilung / judgement	Nachuntersuchung in follow-up examination in
☒ 0 keine oder minimale kardiovaskuläre Veränderungen ☐ 1 leichtgradige kardiovaskuläre Veränderungen ☐ 2 mittelgradige kardiovaskuläre Veränderungen ☐ 3 hochgradige kardiovaskuläre Veränderungen	12 Monaten 18 Monaten 24 Monaten
Der Untersucher hat das oben genannte Tier nach den Richtlinien des Zuchtverbands und dem Untersuchungsplan des CC e.V. heute selbst untersucht. The undersigned has examined the above mentioned animal today for the mandatory breeding program using the examination guidelines of German College Cardiologicum e.V.	
Über die Zuchttauglichkeit entscheidet nur der Züchter. The decision if the animal is suitable for breeding belongs to the breeding club.	
Dr. med. vet. Susanne Schlieter Diagnostik Ultraschall und Kardiologie Kleintiere Schochenwinkel 27, 79353 Bahlingen Tel. 0175 - 52 888 98 02.09.19 Dr. Schlieter Datum, Unterschrift und Stempel Untersucher Date, signature, stamp and seal of the undersigned	

HD-AUSWERTUNG



BOXER-KLUB E.V. Sitz München
Veldener Straße 64 + 66 · 81241 München
Tel. (089) 54 67 08-0 · Fax (089) 54 67 08-20

Name des Hundes:

Westenhagen von Jahwe

ZB-Nr.:

247401

Chip-Nr.:

276038007267413

Rüde ☒

Hündin ☐

Wurftag:

24.08.2016

Besitzer (genaue Anschrift):

Dagmar Pflüger Haltenbach, 30

73428 Halsbun - Harzoll

Datum der Röntgenaufnahme:

4.09.19

Unterschrift des Eigentümers/

Besitzers als Einverständniserklärung:

D. Pflüger

Die Röntgenaufnahmen werden mit Einsendung Eigentum des Rassehund-Zuchtvereins. Der Eigentümer/Besitzer bestätigt mit seiner Unterschrift die Identität des geröntgten Hundes und beauftragt den BK, eine kostenpflichtige Auswertung vornehmen zu lassen.

Bestätigung des Röntgentierarztes

1. Die Ahnentafel wurde vor Anfertigung der Röntgenaufnahme vorgelegt. Die HD-Röntgenuntersuchung ist in dieser vermerkt.
2. Die Identität des Hundes wurde überprüft; sie ist mit der in der Ahnentafel verzeichneten Chip-Nr. identisch.
3. Der untersuchte Hund wurde ausreichend bis zur Muskelschlaffung sediert.



Bemerkungen:

Datum:

Unterschrift:

[Signature]

Kleintierklinik Dr. Frank
Moeswaldallee 101
70108 Freiburg
Tel: 0761-5036660
Fax: 0761-5036677

Die Auswertung der Röntgenaufnahme erfolgt durch die HD-Beurteilungsstelle des Boxer-Klub E.V.:
Dr. Silke Viehues, Bunsenstraße 20, 59229 Ahlen

Befund der HD-Beurteilungsstelle

- Kein Hinweis für HD
- Übergangsform
- Leichte HD
- Mittlere HD (keine Zuchterlaubnis)
- Schwere HD (keine Zuchterlaubnis)

A	☒	2
B	☐	2
C	☐	2
D	☐	2
E	☐	2

GRSK E.V.
Gutachter
nach PC
Nr. 66
Dr. Silke Viehues
[Signature]

Ahlen, den

17.9.19

SPONDYLOSEBEFUND

(für Boxer ab 2 Jahren)



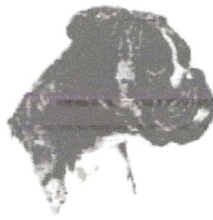

BOXER-KLUB E.V. Sitz München
Veldener Straße 64 + 66 · 81241 München
Tel. 089/54 67 08 - 0 · www.bk-muenchen.de

Versand Formular, ggf. Aufnahmen an:
HD-Zentrale Dr. Silke Viefhues
Bunsenstraße 20, 59229 Ahlen

Name des Hundes:

Westernhagen von Yahwe

Rüde ☒

Hündin ☐

Zuchtbuch-Nr.:

242401

Chip-Nr.:

246038007267443

Wurftag:

24.08.2018

Besitzer (genaue Anschrift):

Danmark Pflüger Haltenbach 30

29423 Hallsburg - Harzoll

Datum der Röntgenaufnahmen:

25.08.2020

Unterschrift des Eigentümers/

Besitzers als Einverständniserklärung:

D Pflüger

Die Röntgenaufnahmen werden mit Einsendung Eigentum des Rassehund-Zuchtvereins. Der Eigentümer/Besitzer bestätigt mit seiner Unterschrift die Identität des geröntgten Hundes und beauftragt den BK, eine kostenpflichtige Auswertung vornehmen zu lassen.

Bestätigung des Röntgentierarztes

1. Die Ahnentafel wurde vor Anfertigung der Röntgenaufnahme vorgelegt. Diese Röntgenuntersuchung ist darin vermerkt. ☒
2. Die Identität des Hundes wurde überprüft; sie ist mit der in der Ahnentafel verzeichneten Chip-Nr. identisch. ☒

Bemerkungen:

Datum:

25/08/2020

Unterschrift:

[Signature]

Kleintierpraxis Dr. [Name]
Dr. [Name]
[Adresse]
[Postleitzahl]
[Ort]

Die Auswertung der Röntgenaufnahme erfolgt durch die HD-Zentrale des Boxer-Klub E.V.:
Dr. Silke Viefhues, Bunsenstraße 20, 59229 Ahlen

SPONDYLOSEBEFUND

- ☒ Spondylose-Grad 0
☐ Spondylose-Grad 1
☐ Spondylose-Grad 2
☐ Spondylose-Grad 3
☐ Spondylose-Grad 4



Ahlen den

14.9.2020